

## CASOS CLÍNICOS

### SEGUNDO MOLAR INFERIOR IZQUIERDO: CONDUCTO EN C

Dres: Ricardo Martínez Lalis y María del Mar Venturino



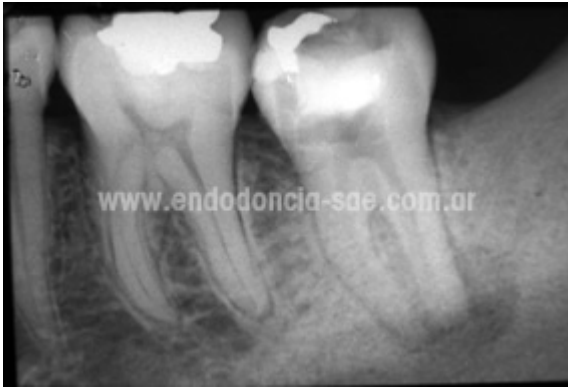

Rx Preoperatoria  
Diagnóstico Pulpar: Necrosis.  
Periapical: Periodontitis apical crónica



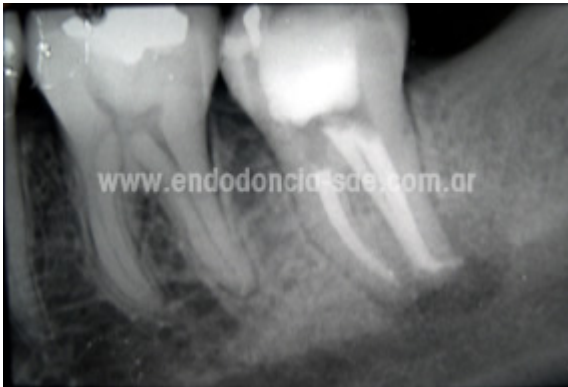

Rx Postoperatoria  
Técnica de Obturación: híbrida y sellador  
Cemento de Grossman



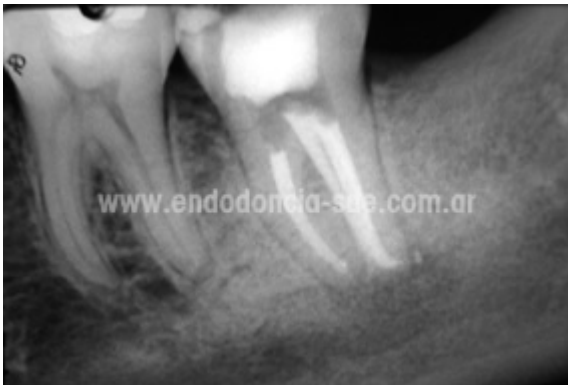

Control a los 60 días. Se observa reabsorción parcial del sellador extravasado e indicios de cicatrización de la lesión periapical.