

CASOS CLÍNICOS

REABSORCIÓN DENTINARIA INTERNA

Dr. Gonzalo A. García



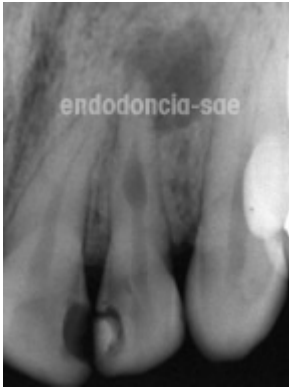

Incisivo lateral superior con necrosis pulpar con reabsorción dentinaria interna.



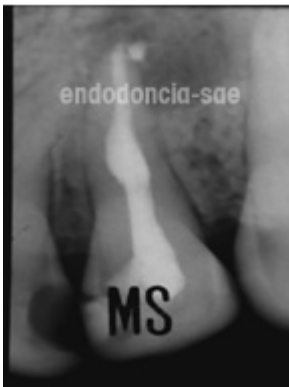

Obturación con sistema termo plástico microSeal.